



Fig. 319. — Coupe verticale et transversale de l'extrémité supérieure du fémur.



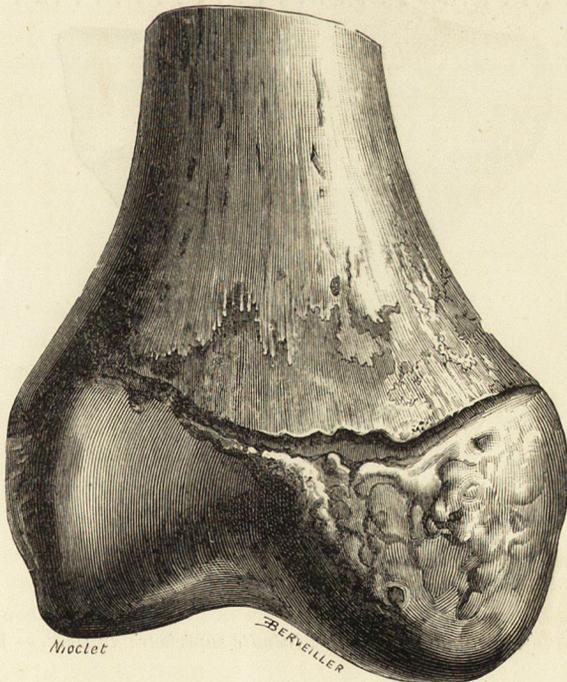

Fig. 320. — Ligne diaphyso-épihyseaire de l'extrémité inférieure du fémur. — Face antérieure.