

térieur le ligament rond, on attire en même temps le péritoine et que l'ouverture de la séreuse est possible au cours de l'opération d'Alexander.

Comment se termine le ligament rond au niveau de l'aîne?

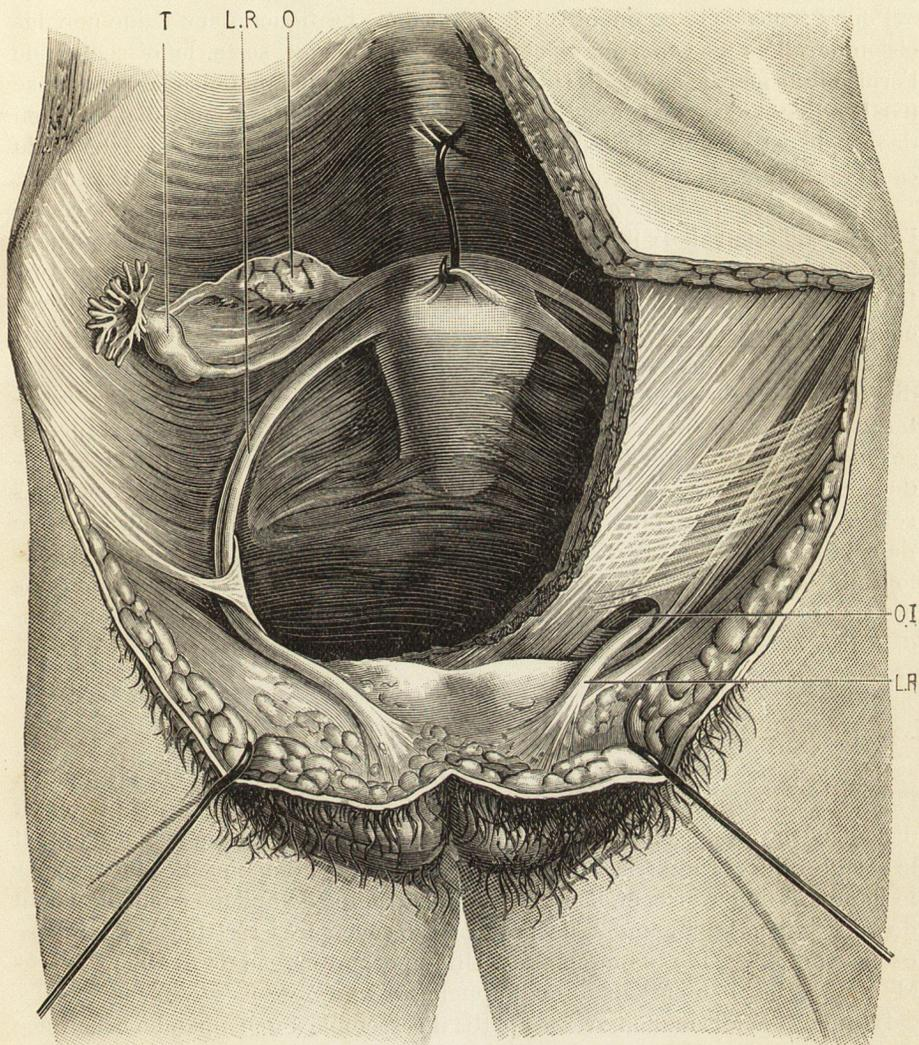

Fig. 270. — Ligament rond de l'utérus. L'utérus est fortement attiré en haut. Adulte ; 1/2 nature.

LR, ligament rond complètement découvert à droite et sortant à gauche du canal inguinal. OI, orifice inférieur du canal inguinal. T, trompe de Fallope. O, ovaire.

Ce détail d'anatomie est intéressant, puisqu'il doit nous guider pour aller à la recherche du ligament. La disposition est un peu variable suivant les sujets, mais il m'a semblé qu'elle se rapprochait, le plus souvent, de celle que j'ai représentée sur la figure 270. A peine sorti du canal inguinal, dans l'intérieur duquel il forme un cordon arrondi, le ligament s'épanouit en un pinceau de