

viscères : il en sera de même de l'hypertrophie. Il en sera encore de même si la tumeur naît de la face interne en avant du hile ; mais, si elle naît en arrière du hile, il deviendra à peu près impossible d'établir un diagnostic anatomique.

Entre l'extrémité du lobe gauche du foie et la rate se trouve ordinairement une certaine portion de la paroi antérieure de l'estomac, et, si cette disposition a lieu dans un cas de tumeur de l'hypocondre gauche, on reconnaîtra qu'elle appartient à la rate en constatant une zone de sonorité entre la matité propre

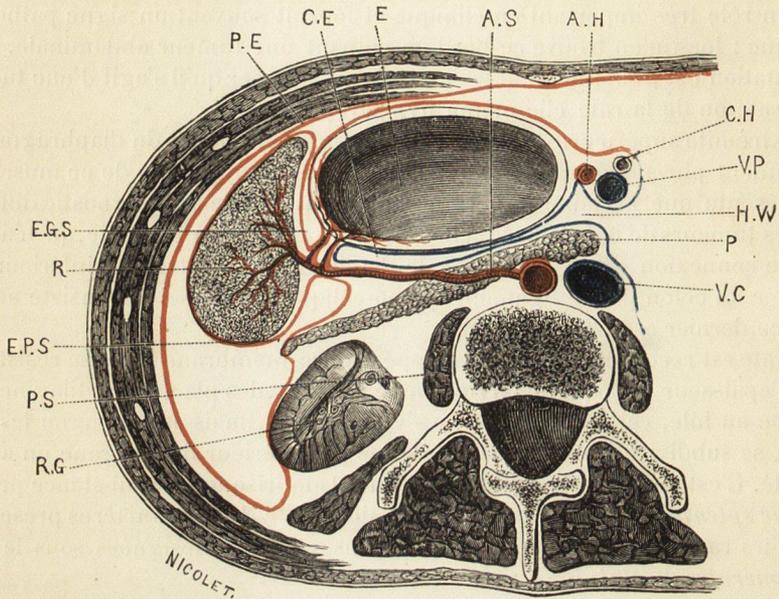

Fig. 242. — Péritoine envisagé sur une coupe transversale de la cavité abdominale passant au niveau de l'hypocondre gauche. (Schéma.)

AH, artère hépatique contenue dans la paroi antérieure de l'hiatus de Winslow.
 AS, artère splénique.
 CE, prolongement de l'arrière-cavité des épiploons derrière l'estomac.
 CH, canal cholédoque contenu dans la paroi antérieure de l'hiatus de Winslow.
 E, estomac.
 E.G.S, épiploon gastro-splénique.
 E.P.S, épiploon pancréatico-splénique.
 HW, hiatus de Winslow.

P, pancréas.
 PE, péritoine. La partie de cette membrane répondant à l'arrière-cavité des épiploons est représentée en bleu.
 PS, muscle psoas.
 R, rate.
 R.G, rein gauche.
 V.C, veine cave inférieure.
 V.P, veine porte contenue dans la lèvre antérieure de l'hiatus de Winslow.

au foie et celle de la tumeur ; mais si les deux organes sont au contact et que la matité existe dans toute la largeur de l'hypocondre, le diagnostic anatomique devient impossible.

On peut faire des piqûres à la rate chez les animaux sans qu'il en résulte d'accidents. On en pratique fréquemment l'extraction sur les chiens dans un but expérimental. Cette opération a été faite chez l'homme, avec succès. La rate est le point de départ de kystes dont le volume atteint celui des kystes de l'ovaire. On applique à ces kystes le même traitement qu'à ceux de l'ovaire. La rate subit parfois une hypertrophie considérable, surtout dans la leucocythémie, et l'extirpation pratiquée dans ces conditions est à peu près fatalement suivie de mort par