

jours le même, et j'ajoute qu'il ne varie pas avec le temps, car on retrouve cette forme à tous les âges de la vie. Il en résulte que, des deux courbures de l'estomac, la grande regarde presque directement à gauche (et non en bas, ainsi que nous le disions autrefois), la petite presque directement à droite (et non en haut). Le grand axe de l'estomac est donc loin d'être horizontal; il est plutôt vertical, légèrement oblique cependant de haut en bas et de gauche à droite. Les deux orifices, le cardia et le pylore, sont situés dans la direction d'une ligne presque verticale, et non horizontale, comme on le représente assez généralement. Sur la figure 234, ces deux orifices sont situés dans un même plan vertical, ce qui est toutefois l'exception.

L'estomac n'étant accessible à l'action chirurgicale que par sa face antérieure, je n'envisagerai que les rapports de cette face.

La face antérieure de l'estomac est en rapport : 1° avec les attaches anté-

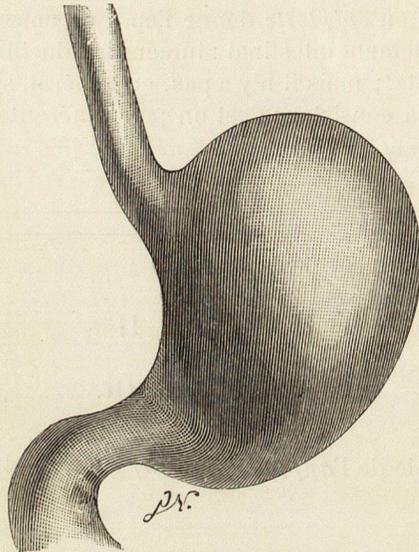

Fig. 234. — Estomac de fœtus de sept mois. Forme et direction de l'estomac.

rieures du diaphragme; 2° avec la face inférieure du lobe gauche du foie; 3° avec la face interne des 5°, 6°, 7°, 8° et 9° côtés gauches et les espaces intercostaux correspondants; 4° avec la paroi antérieure de l'abdomen.

D'après Sédillot, l'estomac à l'état de vacuité « se trouve enfoncé au-dessous et en arrière du diaphragme, caché et recouvert par le lobe gauche du foie, le côlon transverse, qui remonte jusqu'au diaphragme, une portion du grand

CAS, côlon ascendant.

CD, côlon descendant.

CÆ, cæcum.

CT, côlon transverse dont une partie a été retranchée pour montrer les organes situés en arrière.

D, diaphragme.

DU, duodénum dont la dernière partie est représentée en pointillé.

E, estomac dont la partie recouverte par le lobe gauche du foie est figurée en pointillé.

F, foie.

FJD, fossette jéjuno-duodénale.

IG, fin de l'intestin grêle.

J, commencement du jéjunum.

LSC, ligament spléno-côlique.

M, insertion du mésentère.

P, plèvre.

PO, poumon.

R, rate.

RD, rein droit.

RG, rein gauche.

SCD, sinus costo-diaphragmatique.

SI, S iliaque.

10° C, dixième côte droite.