

arrière, et on voit qu'elle diffère légèrement de la description généralement admise ; toutefois, pour plus de simplicité, il est permis de dire : l'aponévrose

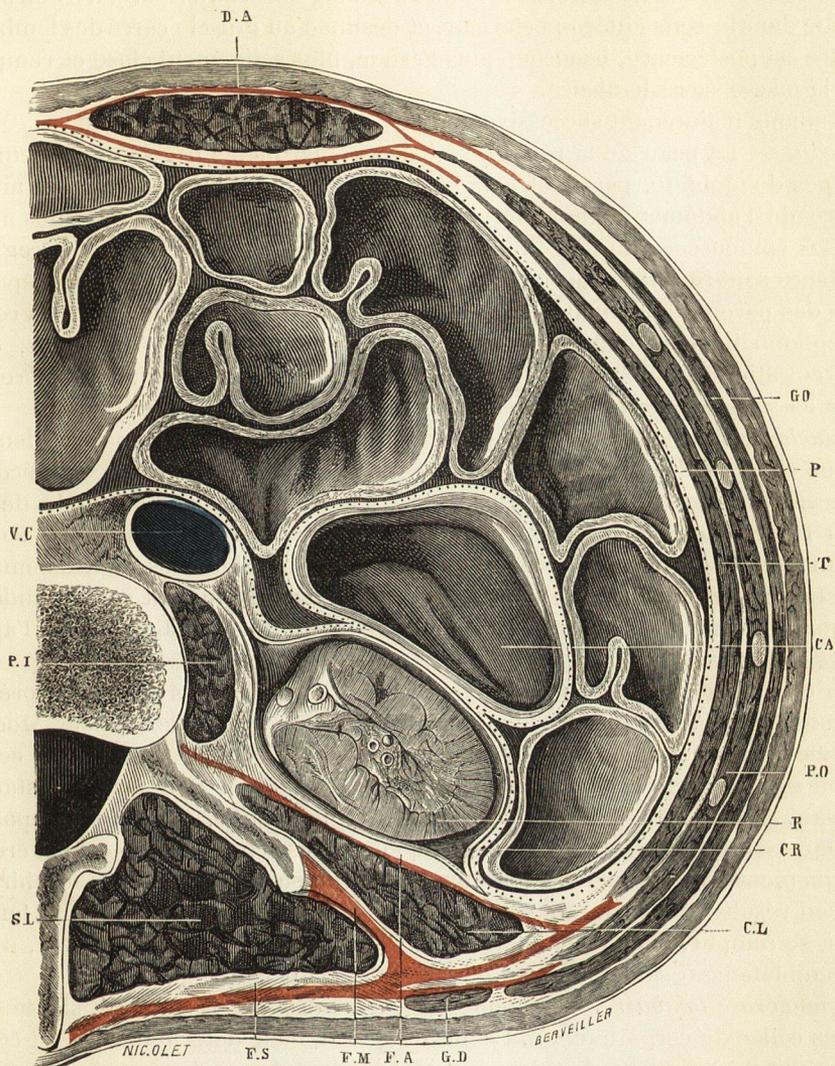

Fig. 229. — Coupe horizontale de l'abdomen passant par le corps de la deuxième vertèbre lombaire. — Côté droit. — Segment inférieur de la coupe. — Homme adulte ;  $\frac{1}{2}$  nature.

CA, côlon ascendant.

CL, muscle carré lombaire.

CR, capsule cellulo-adipeuse périrénale.

DA, muscle droit antérieur de l'abdomen.

FA, feuillet antérieur de l'aponévrose du transverse (rouge).

FM, feuillet moyen de l'aponévrose du transverse (rouge).

FS, feuillet superficiel ou postérieur de l'aponévrose du transverse (rouge).

GD, muscle grand dorsal.

GO, muscle grand oblique de l'abdomen.

P, péritoine (pointillé noir).

PI, muscle psoas-iliaque.

PO, muscle petit oblique.

R, rein.

SL, masse sacro-lombaire.

T, muscle transverse de l'abdomen.

VC, veine cave inférieure.

du muscle transverse, parvenue au niveau du bord externe du carré des lombes, se divise en trois feuillets, l'un antérieur, l'autre moyen, et le troisième posté-