

*Peau.* — La cicatrice ombilicale est ordinairement déprimée. La peau est mince et fine à ce niveau. Le fascia superficialis et la couche graisseuse sous-cutanée s'arrêtent au pourtour de l'orifice et forment un bourrelet circulaire autour de la cicatrice. Ce bourrelet est parfois si prononcé, surtout chez les sujets

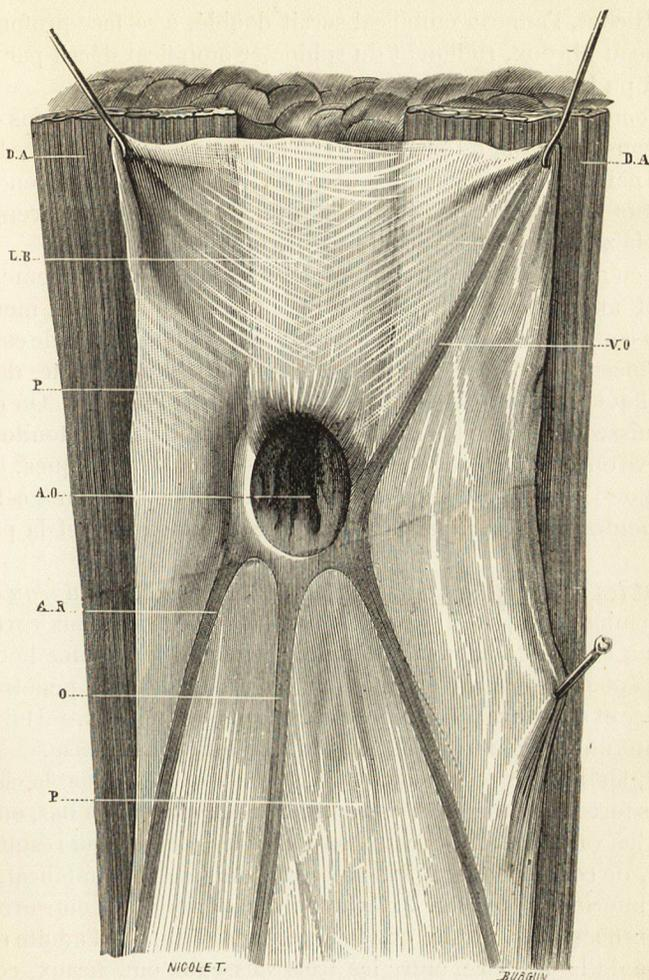

Fig. 214. — Région ombilicale vue par sa face postérieure sur une femme atteinte de hernie ombilicale graisseuse.

AO, anneau ombilical.  
AR, cordon de l'artère ombilicale.  
DA, muscle droit antérieur.  
LB, ligne blanche.

O, ouraque.  
P, péritoine.  
VO, cordon de la veine ombilicale.

gras, qu'il masque la dépression ombilicale, laquelle se trouve située au fond d'une sorte d'entonnoir. La matière sébacée, mélangée à des débris d'épiderme, peut, en s'y accumulant, produire de véritables corps étrangers qui déterminent une inflammation érythémateuse et phlegmoneuse de la région.

Chez certains individus, dont la paroi abdominale est chargée de tissu adipeux, la graisse s'engage peu à peu dans l'anneau, l'entr'ouvre, l'agrandit, distend