

avec le traitement général, un traitement local, afin de rendre plus rare un

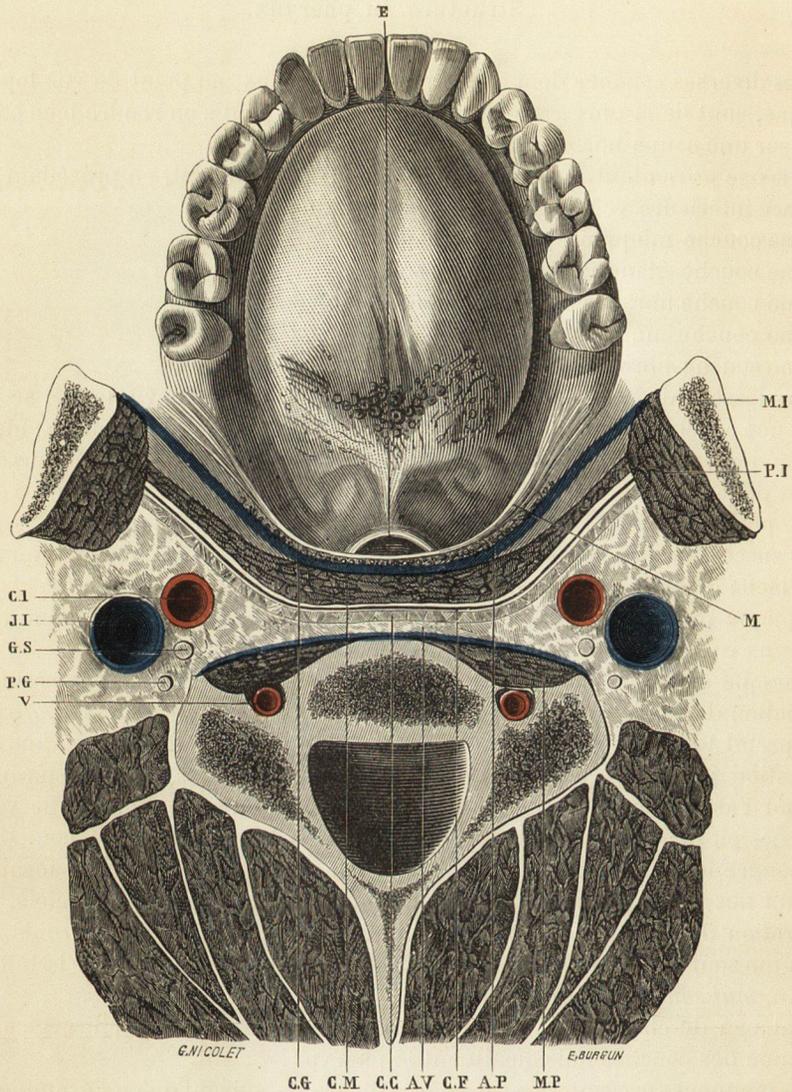

Fig. 124. — Coupe horizontale du pharynx pratiquée au niveau de la portion buccale (les couches qui composent la paroi pharyngienne ont été écartées les unes des autres).

- | | |
|---|-------------------------------|
| AP, couche fibreuse ou aponévrose pharyngienne. | GS, nerf grand sympathique. |
| AV, aponévrose prévertébrale. | J.I, jugulaire interne. |
| CC, couche celluleuse rétro-pharyngienne. | M, muqueuse du pharynx. |
| CF, couche cellulo-fibreuse recouvrant la face externe des muscles. | M.I, os maxillaire inférieur. |
| CG, couche glanduleuse. | MP, muscles prévertébraux. |
| CI, carotide interne. | PG, nerf pneumogastrique. |
| CM, couche musculaire. | PI, pterygoïdien interne. |
| E, épiglotte. | V, artère vertébrale. |

accident qui, indépendamment de la douleur, affecte profondément le moral des malades.