

l'a franchi, le pharynx s'en empare violemment malgré nous et le porte dans le tube digestif.

Tout ce qui est en avant des piliers antérieurs appartient à la bouche, ce qui

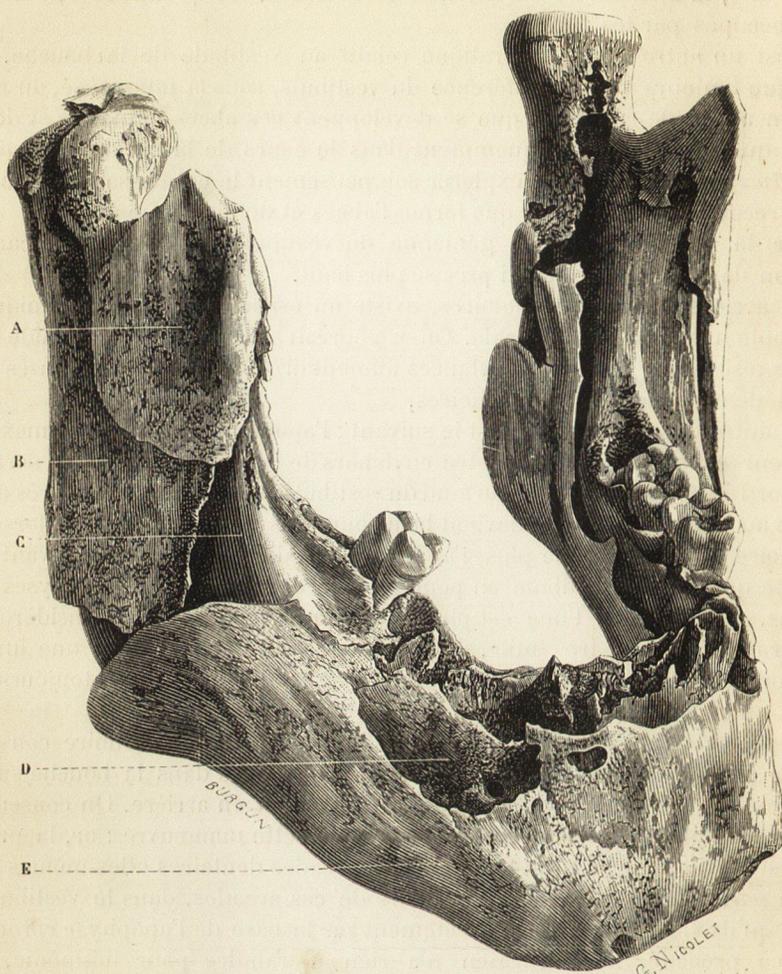

Fig. 113. — *Maxillaire inférieur atteint de nécrose phosphorée.*

A. os nouveau.

B. ostéophyte nécrosé.

C. os ancien nécrosé.

D. ostéophyte nécrosé.

E. os nouveau.

est en arrière appartient au pharynx, en sorte que l'amygdale fait, en réalité, partie de cette dernière région et mérite d'être décrite avec elle.

L'isthme du gosier est le siège fréquent de plaques muqueuses, d'ulcérations de toute nature, de gommes qui finissent quelquefois par transformer en tissu cicatriciel/rétractile les parties qui le constituent. Il en résulte des rétrécissements, souvent considérables, de cet orifice, qui devient rigide et inextensible. A. Guérin a appelé l'attention des chirurgiens sur cette lésion, qu'il a rapprochée de celle qu'on observe assez souvent, sous l'influence de la même cause,