

l'une antérieure et l'autre postérieure. La coupe ainsi pratiquée donne la figure 99.

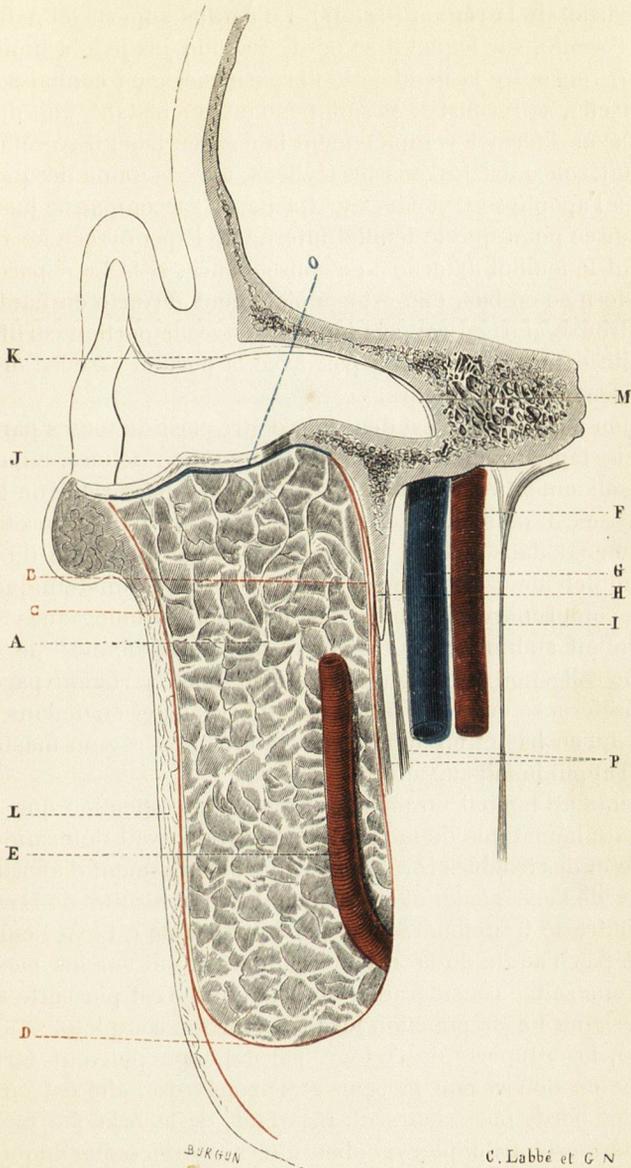

Fig. 99. — Région parotidienne vue sur une coupe verticale et transversale (côté droit).

- | | |
|---|---|
| <p>A, glande parotide.
 B, feuillet aponévrotique profond de la loge parotidienne.
 C, feuillet aponévrotique superficiel.
 D, réunion des deux feuillets superficiel et profond au niveau de l'angle de la mâchoire.
 E, artère carotide externe.
 F, artère carotide interne.
 G, veine jugulaire interne.
 H, apophyse styloïde.</p> | <p>I, paroi pharyngienne.
 J, paroi inférieure du conduit auditif externe.
 K, paroi supérieure du conduit auditif externe.
 L, peau de la région parotidienne.
 M, membrane du tympan.
 O, périchondre tapissant la paroi inférieure de la portion cartilagineuse du conduit auditif externe (ligne bleue).
 P, muscles insérés à l'apophyse styloïde.</p> |
|---|---|

Nous y retrouvons, comme sur la précédente, un feuillet aponévrotique super-