

Fig. 54. — Région tympanique, relief de l'antre. (Enfant nouveau-né.)

A.P, apophyse ptérygoïde.
A.T, anneau tympanique.
A.Z, arcade zygomatique.
C.O, condyle de l'occipital.

M.S, membrane de Schrapnell (*membrana flaccida*).
M.T, membrane du tympan.
S.A, saillie osseuse correspondant à l'antre.
T.O, trou occipital.

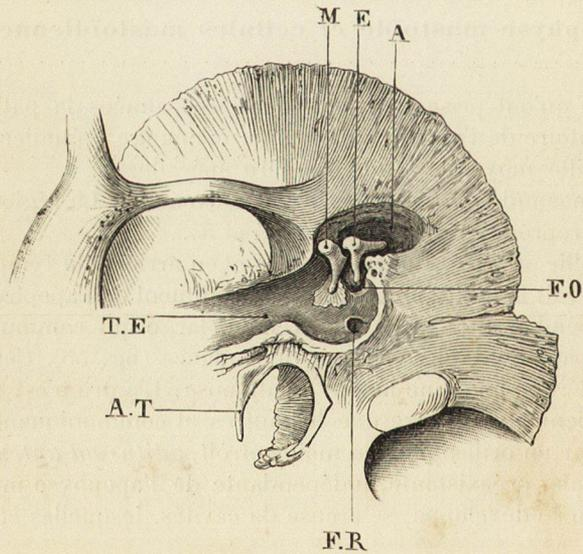

Fig. 55. — Caisse du tympan ouverte. L'anneau tympanique a été détaché et rabattu. (Enfant nouveau-né.)

A, antre.
A.T, anneau tympanique.
E, enclume.
F.O, fenêtre ovale.

F.R, fenêtre ronde.
M, marteau.
T.E, trompe d'Eustache.